

## 五、造血器官



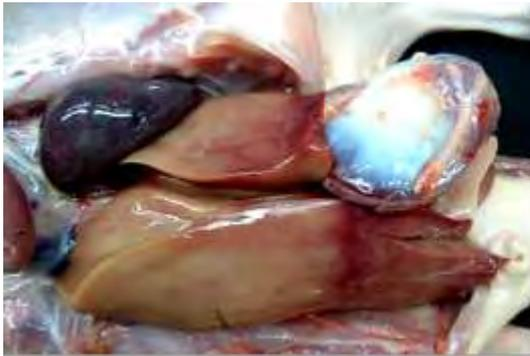

圖 5-1 脾臟腫大。鴨。剖開腹腔所見，脾臟極度腫大，呈墨綠色。



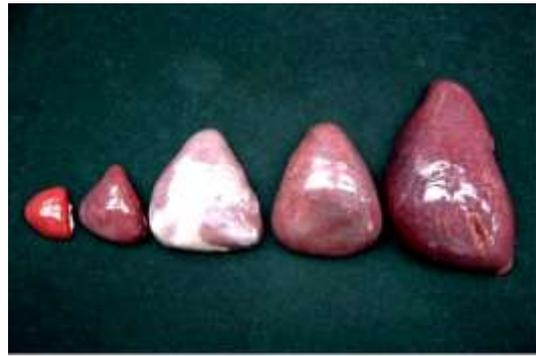

圖 5-2 脾臟腫大。圖中有五顆鴨的脾臟。最左邊是正常的脾臟呈三角形，其餘四顆脾臟各呈不同程度的腫大。罹患淋巴球性白血病的脾臟會明顯腫大。



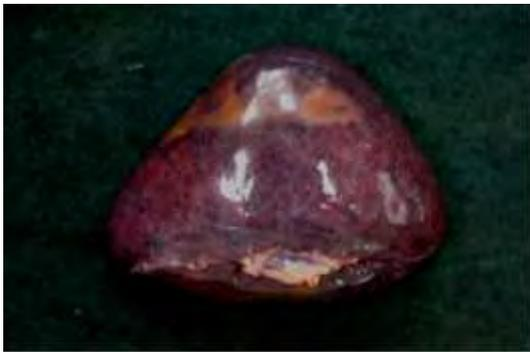

圖 5-3 脾臟腫大。鴨隻脾臟極度腫大，呈橘紅色至灰紅色。



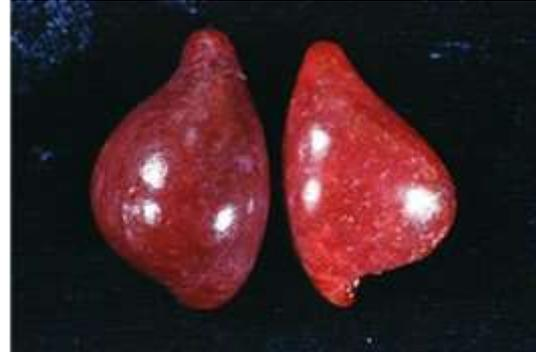

圖 5-4 脾臟腫大與壞死。鴨病毒性腸炎併發家禽霍亂。脾臟腫大並有針尖狀白點密佈。



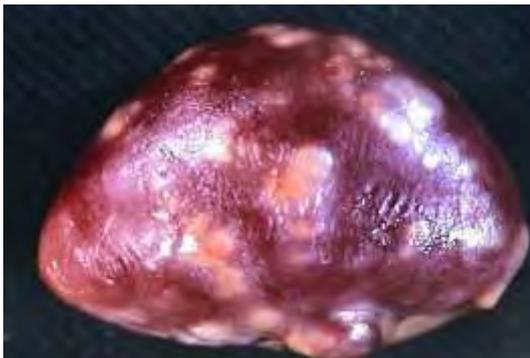

5-5 網狀內皮增殖症。腫大的腎臟亦可見數十個大小不一，白色突出的結節。